INSTRUCCIONES PARA DESCARGAR SUS RESULTADOS

Señor usuario a continuación describimos el paso a paso para visualizar los resultados de sus imágenes diagnósticas:

1. Debe ingresar el siguiente enlace: <https://dacare.imexhs.com/portal/login>
- 2.

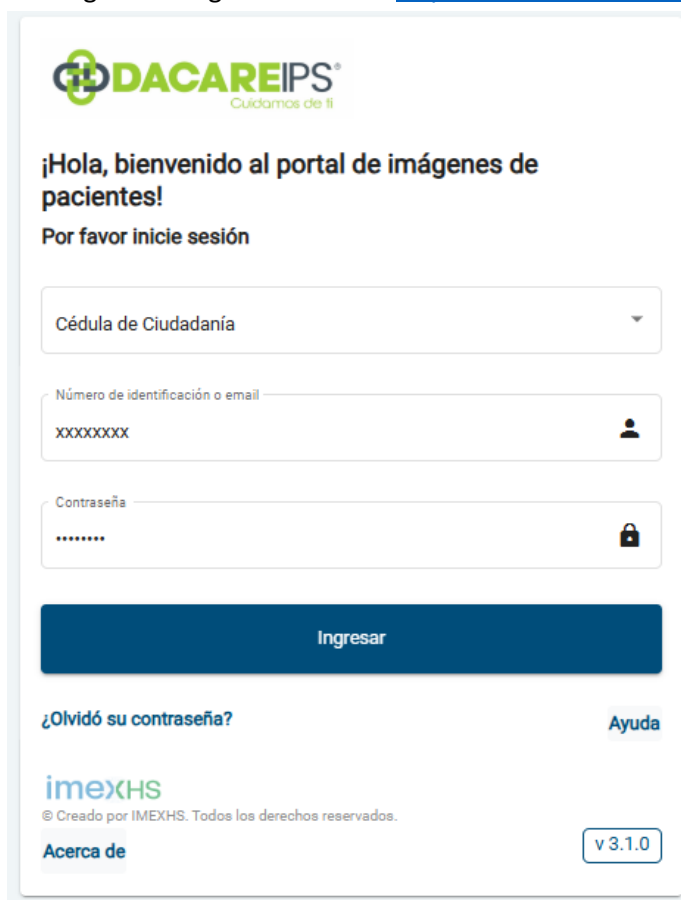

En el nombre de usuario escribir el no del documento de identidad, así como en la contraseña.

3. Dar Clic en imagen para visualizar.



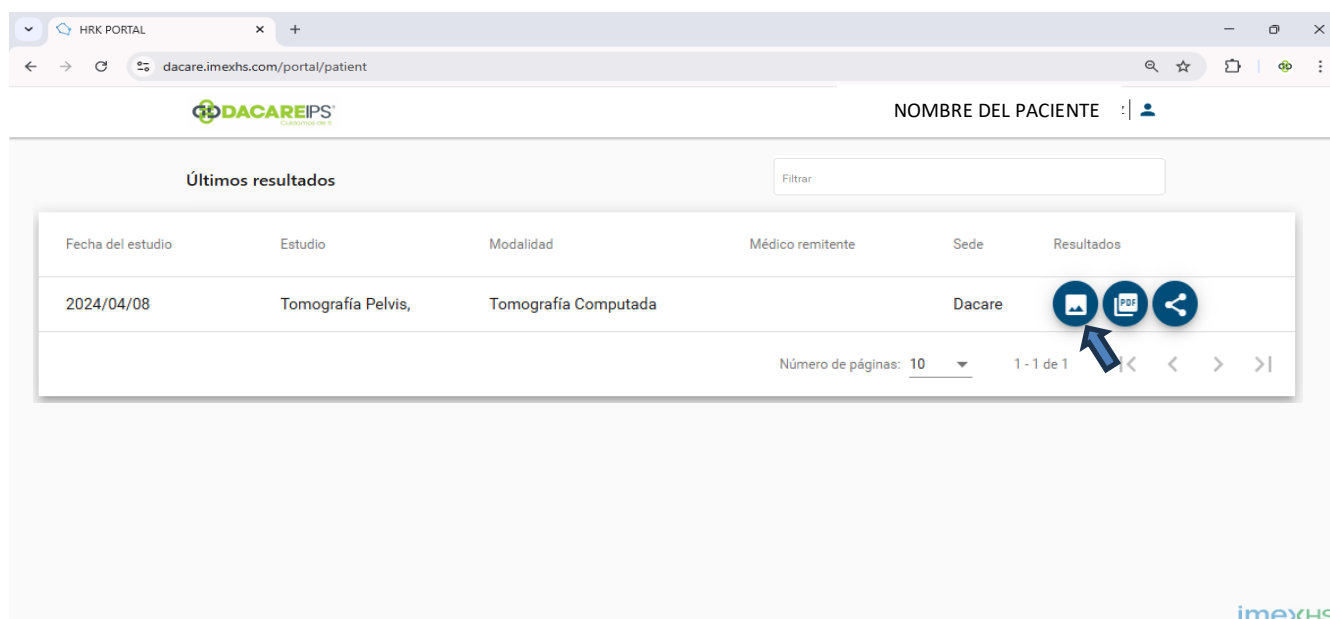

Fecha del estudio	Estudio	Modalidad	Médico remitente	Sede	Resultados
2024/04/08	Tomografía Pelvis,	Tomografía Computada		Dacare	  



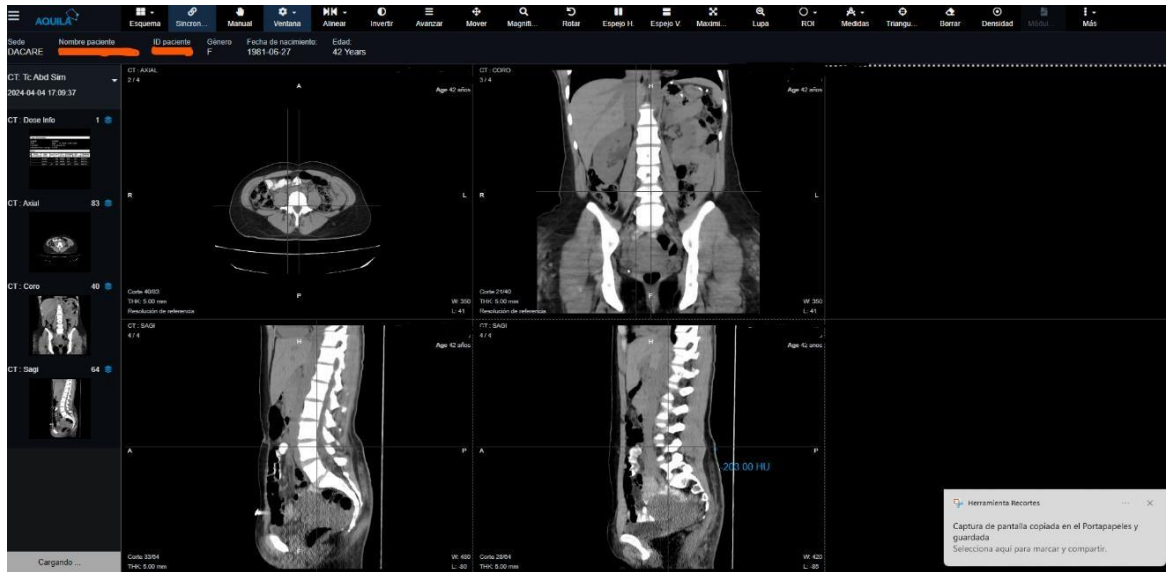

4. Dar Clic en PDF para descargar el resultado.

Fecha del estudio	Estudio	Modalidad	Médico remitente	Sede	Resultados
2024/04/08	Tomografía Pelvis,	Tomografía Computada		Dacare	
Número de páginas: 10 1 - 1 de 1					

De esta manera lo puedes visualizar el resultado:

HRK PORTAL x 0.pdf x +

Adobe Acrobat: herramientas para convertir, editar y firmar PDFs chrome-extension://efaidnbmnnnibpcjpcglclefindmkaj/https://dacare.imexhs.com/portal_back/app...

Todas las herramientas Editar Convertir Firma electrónica 0 Compartir Asistente de IA Iniciar sesión

NOMBRE: TOMOGRAFIA PELVIS
ESTUDIO: CC 1
DOCUMENTO: 2024-04-08
FECHA ESTUDIO: PARTICULAR
EDAD: 45 AÑOS
REMITENTE: ANDRES FELIPE CASTAÑO GUTIERREZ
SEDE: DACARE

TECNICA:
 Adquisición helicoidal de la pelvis, sin preparación intestinal, sin administración de contraste intravenoso ni rectal.

HALLAZGOS:
 Estructuras retroperitoneales de aspecto escanográfico correcto.
 No hay evidencia de adenopatías retroperitoneales.
 Imágenes obtenidas de asas intestinales delgadas y del colon sin particularidades.
 Vejiga de aspecto escanográfico correcto.
 Útero y anexos sin alteraciones.
 calcificaciones en los tejidos blandos de ambas regiones glúteas mas estricción de la grasa. (calcificaciones distroficas).
 calcificaciones intraluminales de pequeños vasos venosos en pelvis.

CONCLUSION:
 Granulomas glúteos por inyecciones que no fueron intramusculares.
 Fiebolitos en cavidad pelvica.

Informe firmado electrónicamente por:
JHON FREDY POSSO MENDOZA
 RADIOLOGÍA
 No. registro: 766606
 Fecha y hora de firma: 14-04-2024 20:35

1

1

^

v

🔍

🔄

📄

🔍